

BOLESTI RIBA



***Docent
dr Ksenija Aksentijević***

LIMFOCISTIS





- Hronična virusna bolest slatkovodnih i morskih riba
- Limfocistis virus familija Iridoviridae
- Noduli slični polipima na koži, perajima ili škrgama mada mogu i na drugim delovima tela
- Nema značajnih uginuća kao posledica ove bolesti osim u slučajevima jake infekcije





PRIJEMČIVOST

- Javlja se kod preko 125 morskih i rečnih vrsta riba
- Ne javlja se kod soma, ciprinida ili salmonida





KLINIČKA SLIKA

- Mali do srednji nepravilni, nodularni, slični polipima izraštaji na perajima, koži ili škrgama
- Kremasto sive do rozikaste boje ali i neke druge ako se pojave na pigmentisanim poljima
- Izraštaji se javljaju tokom nekoliko dana ili nedelja









- Egzoftalmus može biti rezultat pojave limfocističnih nodula na ili iza oka
- Ribe sa limfocistisom imaju normalno ponašanje
- Ali ako je prisutan veliki broj nodula na telu ili perajima ili ako je na velikoj površini škrga dovodi do promena u plivanju ili disanju





DIJAGNOZA

- Klinička slika ukazuje na sumnju na limfocistis
- Uzimanjem biopsije nodularnih promena i posmatranjem pod mikroskopom uočavaju se okrugle do ovalne, strukture slične balonu često u grupama





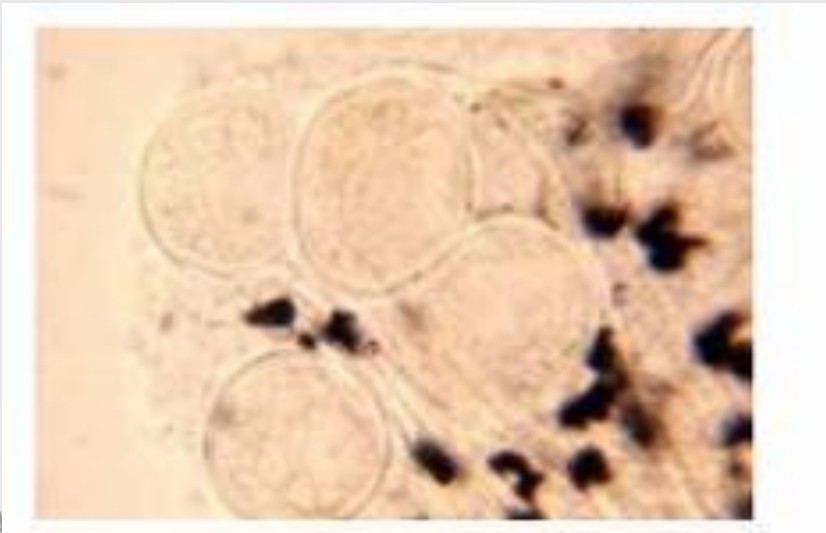

TERAPIJA

- TERAPIJE NEMA
- Profilaktične mere
- Karantin

